

Anatomía Comparada de los Cordados (FACENA-UNNE)
Cortes Histológicos de Tegumento

1) Corte transversal de Anfioxo

Coloración: Hematoxilina-Eosina



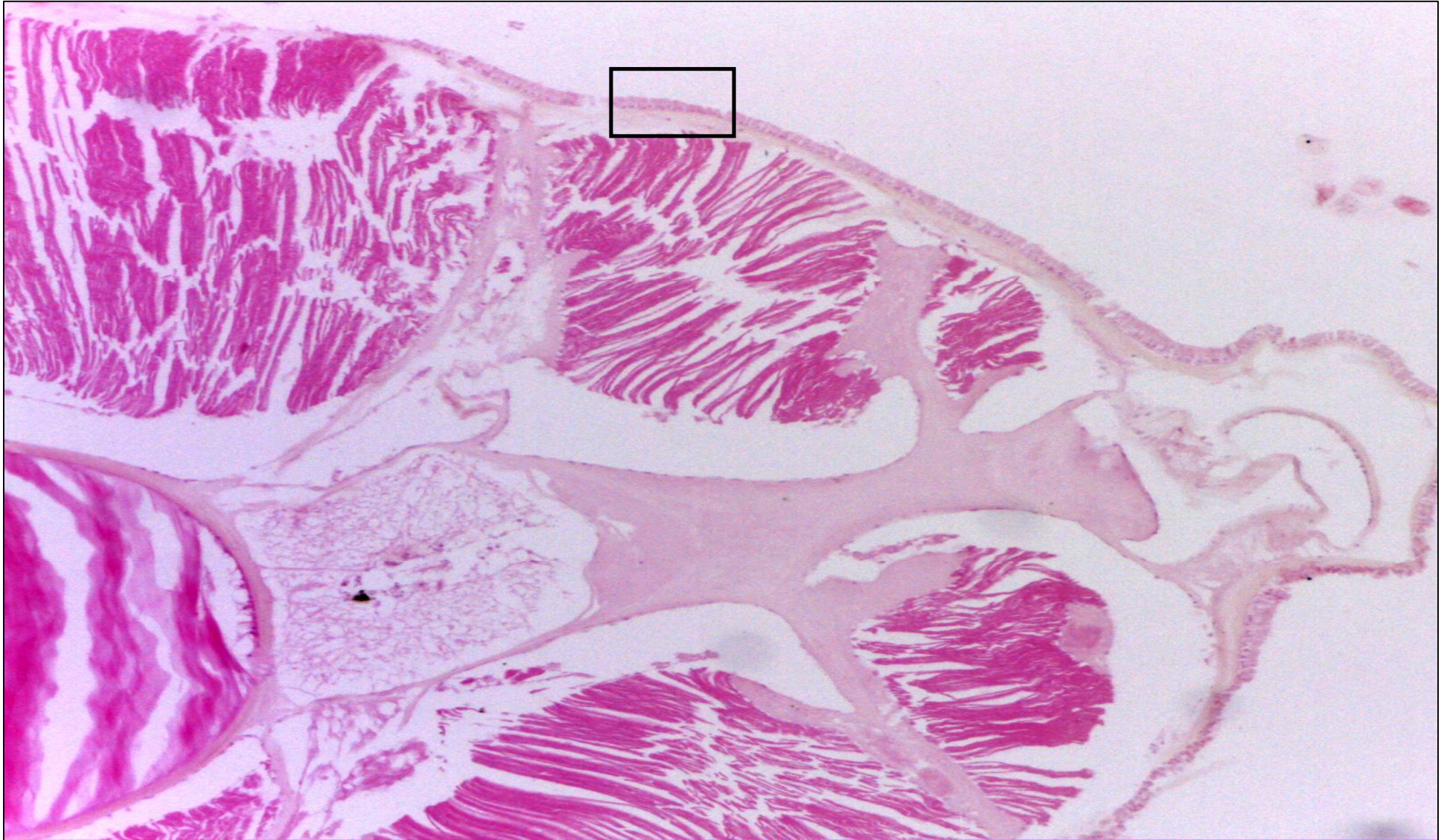

Anatomía Comparada de los Cordados (FACENA-UNNE)
Cortes Histológicos de Tegumento

1) Corte transversal de tegumento de Anfioxo

Coloración: Hematoxilina-Eosina



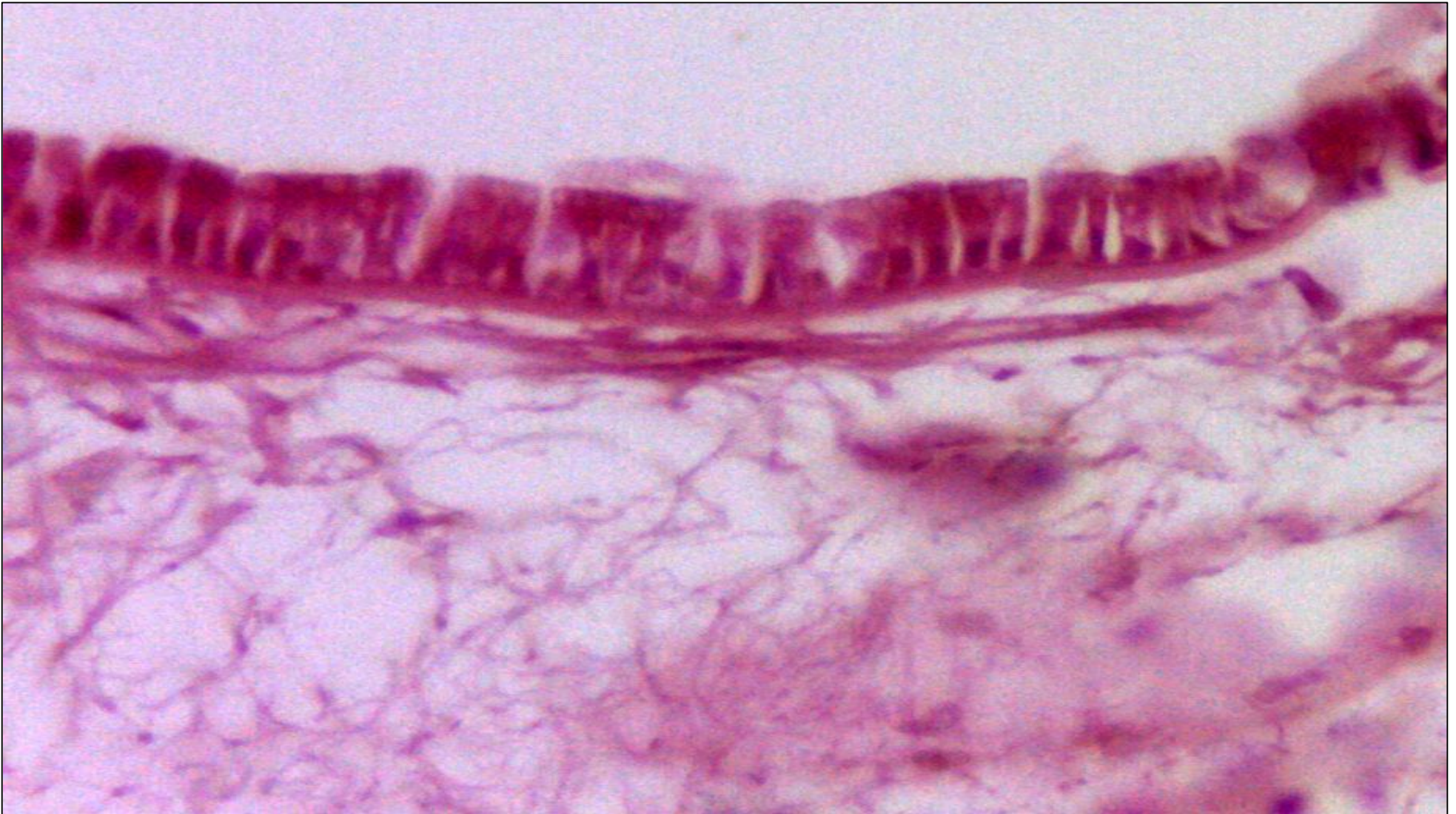

Anatomía Comparada de los Cordados (FACENA-UNNE)
Cortes Histológicos de Tegumento

2) Corte transversal de tegumento de Condrictios

Coloración: Hematoxilina-Eosina



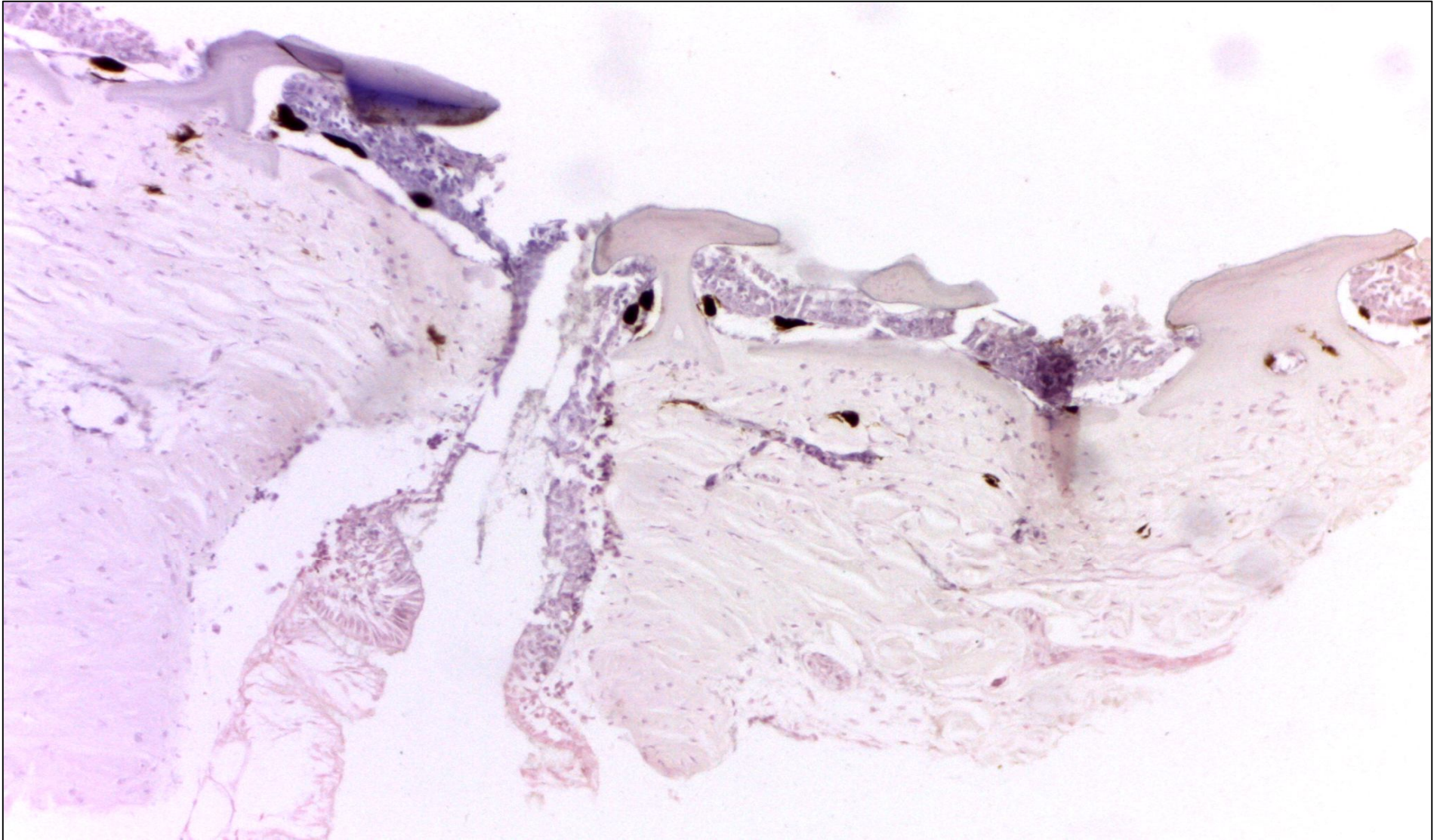

Anatomía Comparada de los Cordados (FACENA-UNNE)
Cortes Histológicos de Tegumento

2) Detalle de Escama Placoidea en corte transversal de tegumento de Condrictios

Coloración: Hematoxilina-Eosina



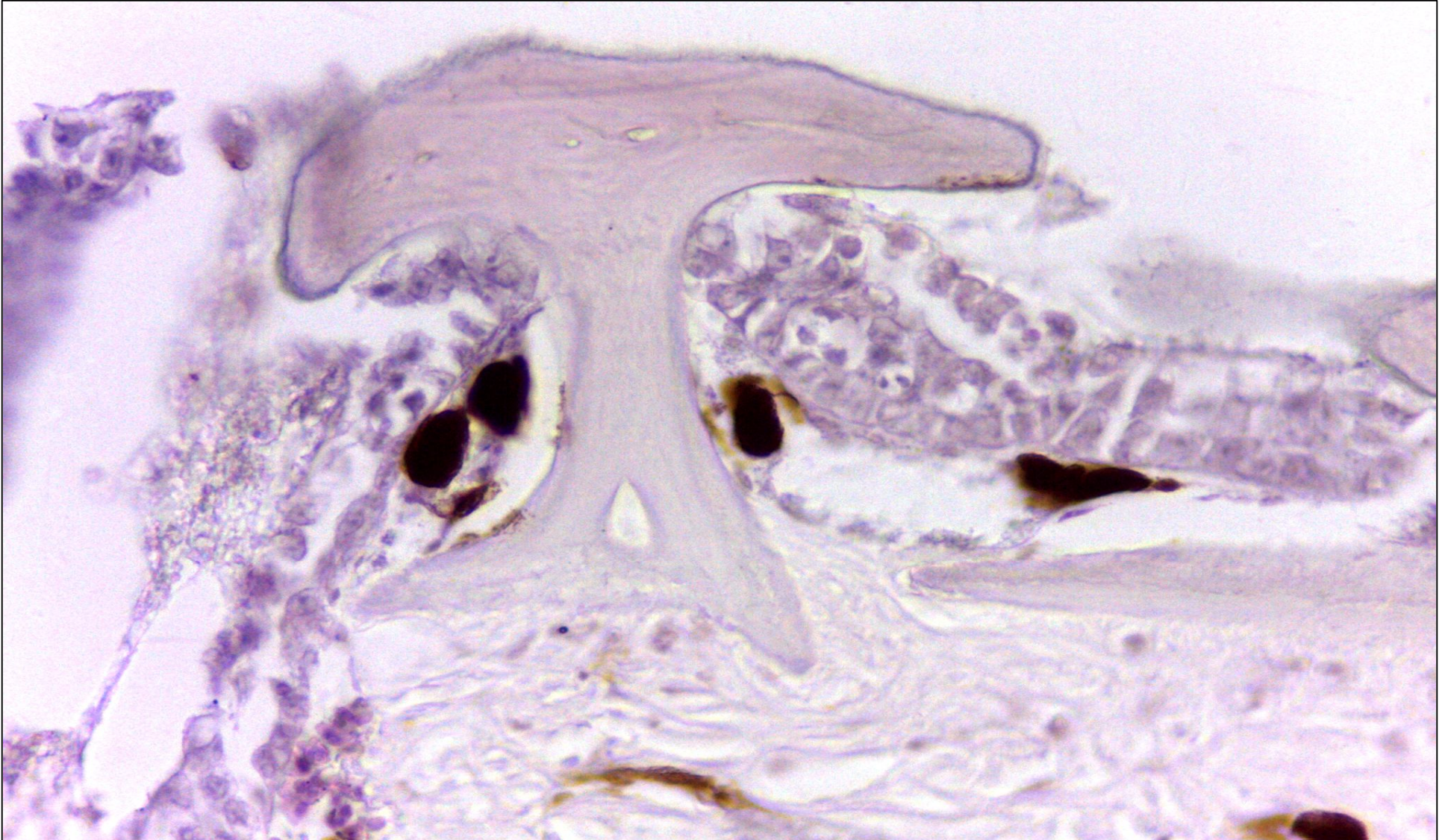

Anatomía Comparada de los Cordados (FACENA-UNNE)
Cortes Histológicos de Tegumento

3) Corte transversal de tegumento de Teleósteos

Coloración: Hematoxilina-Eosina



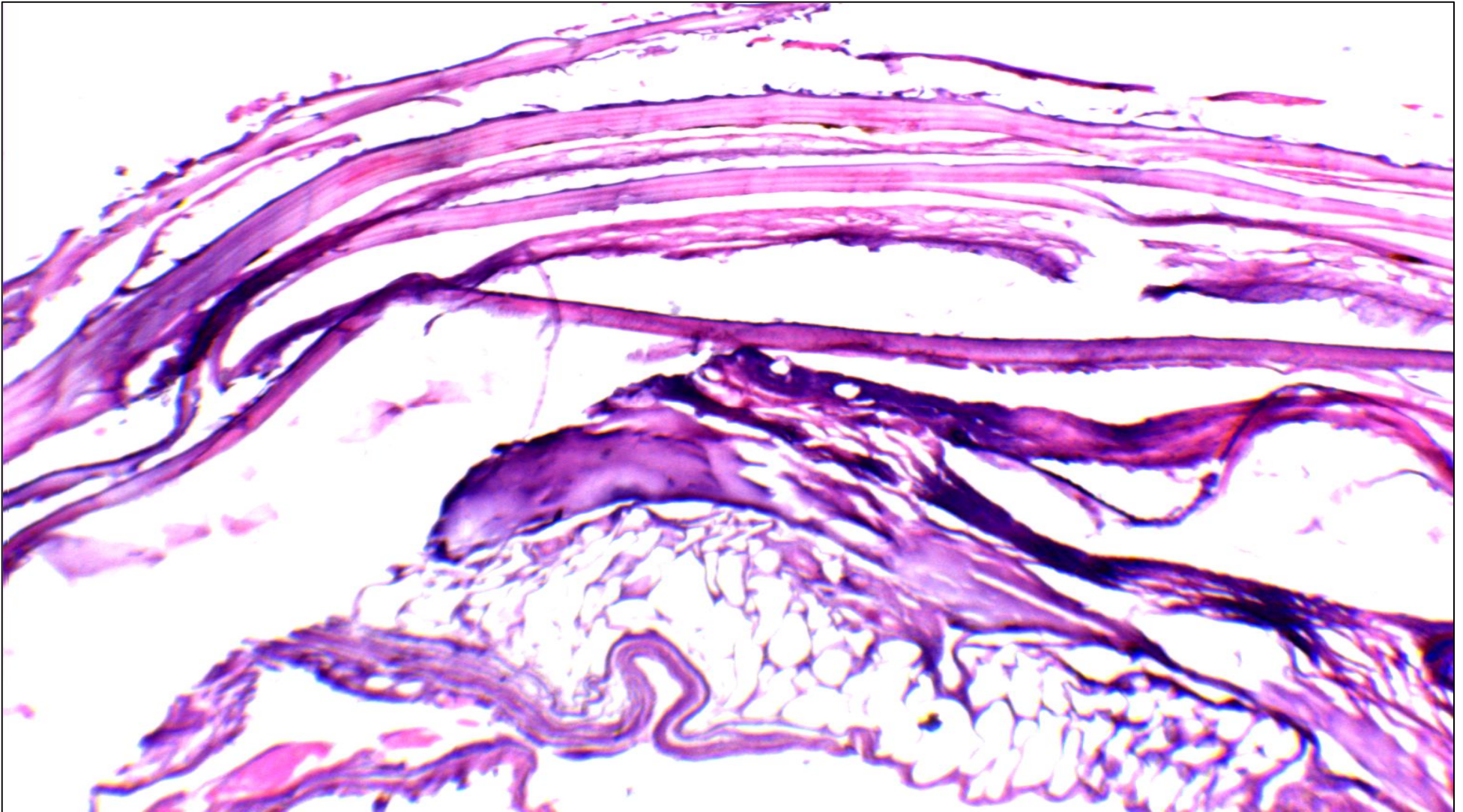

Anatomía Comparada de los Cordados (FACENA-UNNE)
Cortes Histológicos de Tegumento

4) Corte transversal de tegumento de Dipnoos

Coloración: Hematoxilina-Eosina



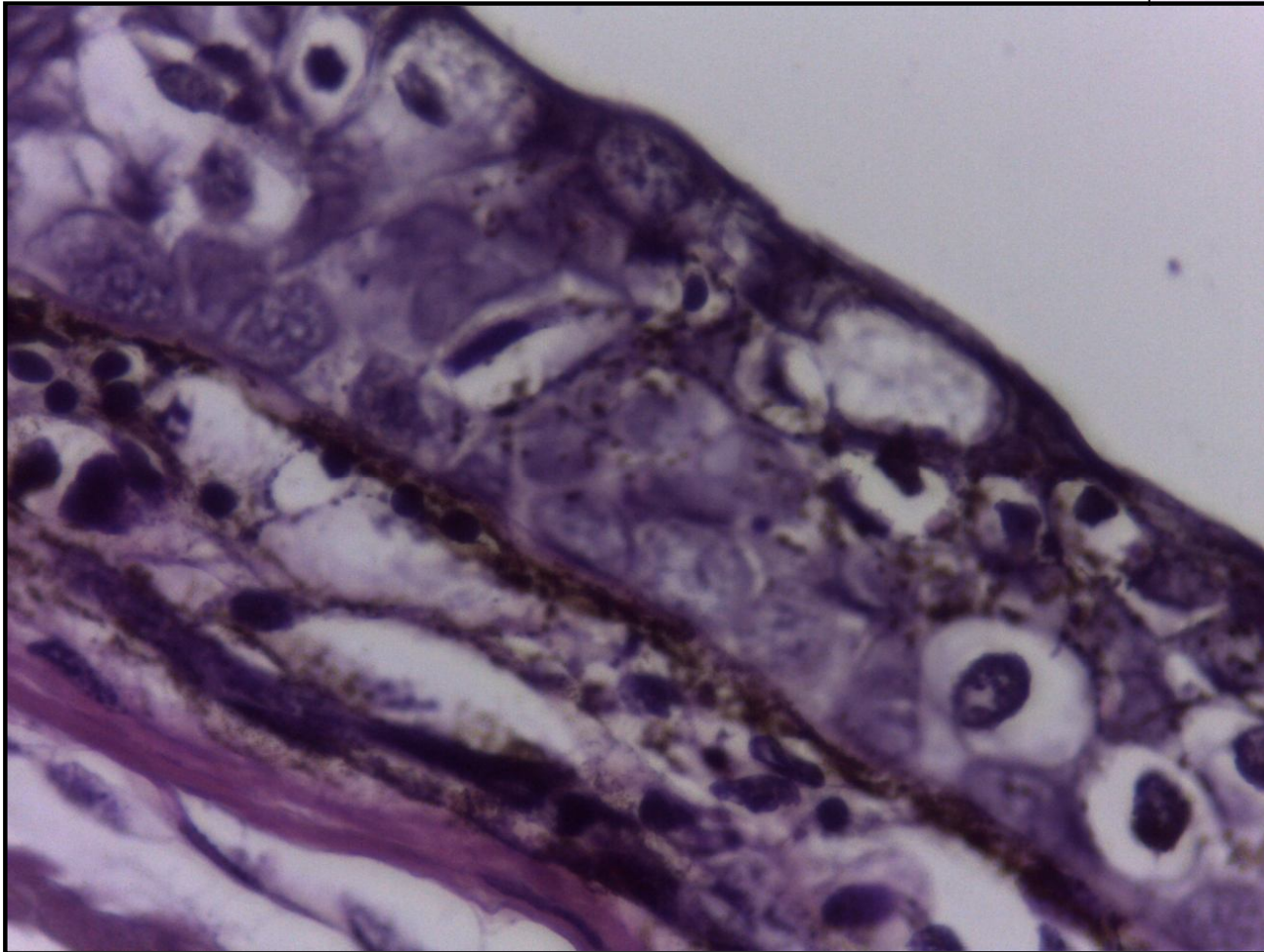

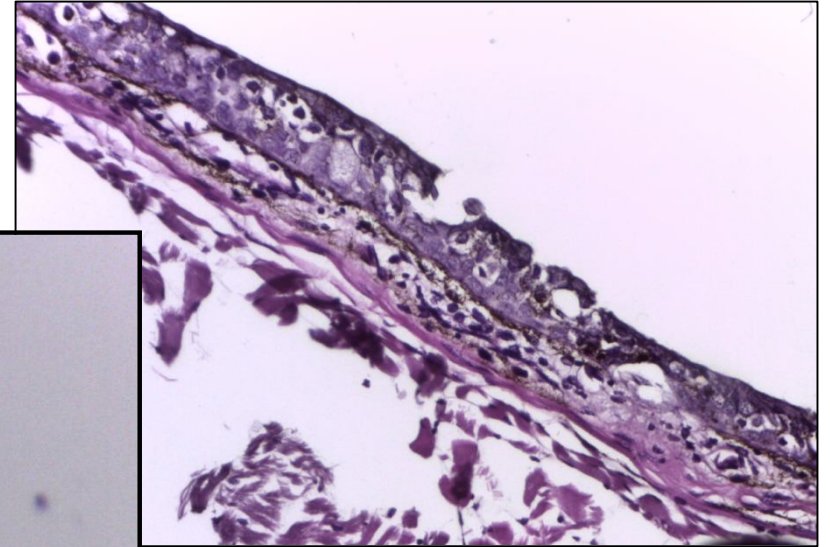

Anatomía Comparada de los Cordados (FACENA-UNNE)
Cortes Histológicos de Tegumento

5) Corte transversal de tegumento de Anuro

Coloración: Hematoxilina-Eosina



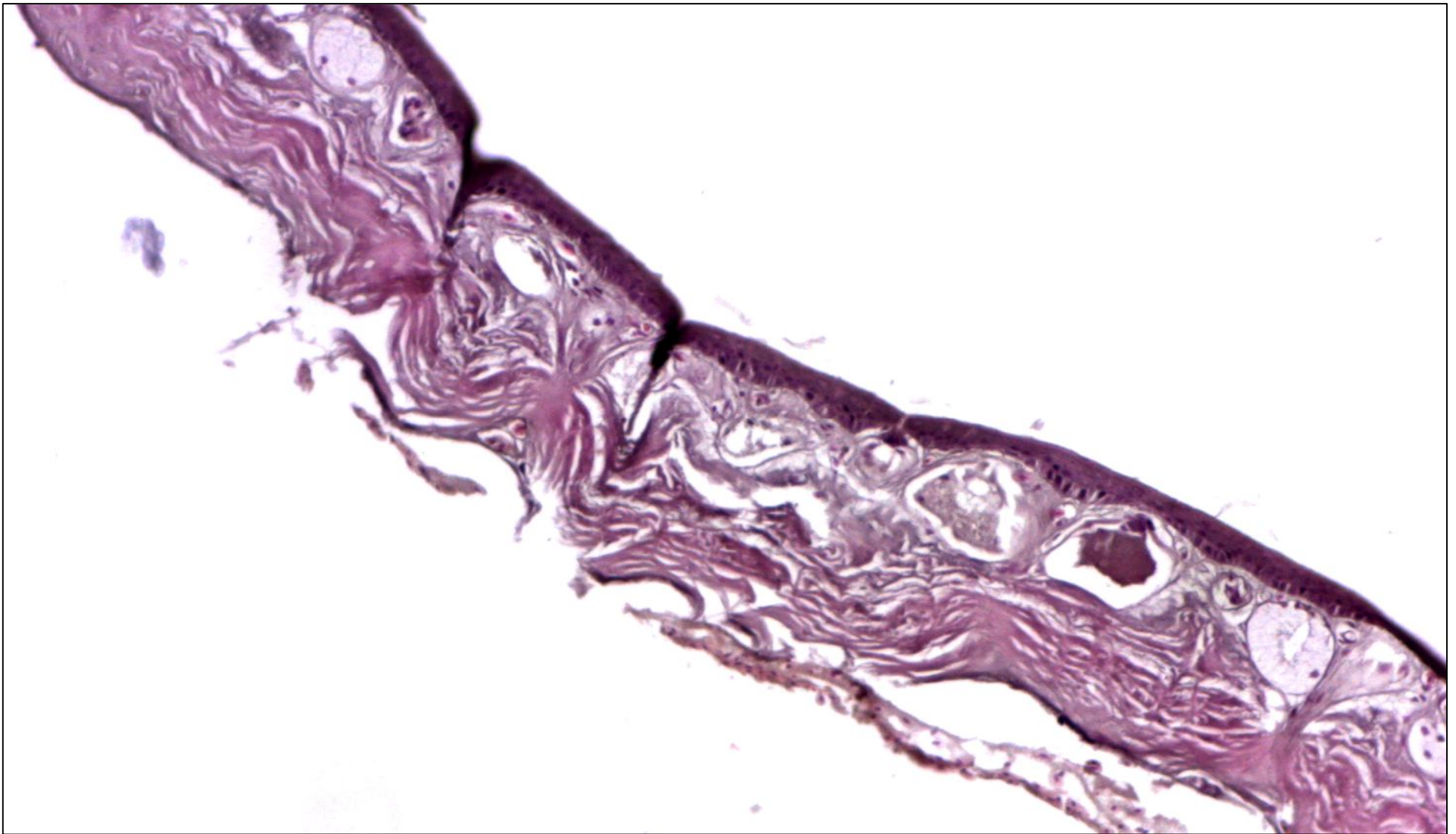

Anatomía Comparada de los Cordados (FACENA-UNNE)
Cortes Histológicos de Tegumento

5) Corte transversal de tegumento de Anuro

Coloración: Hematoxilina-Eosina



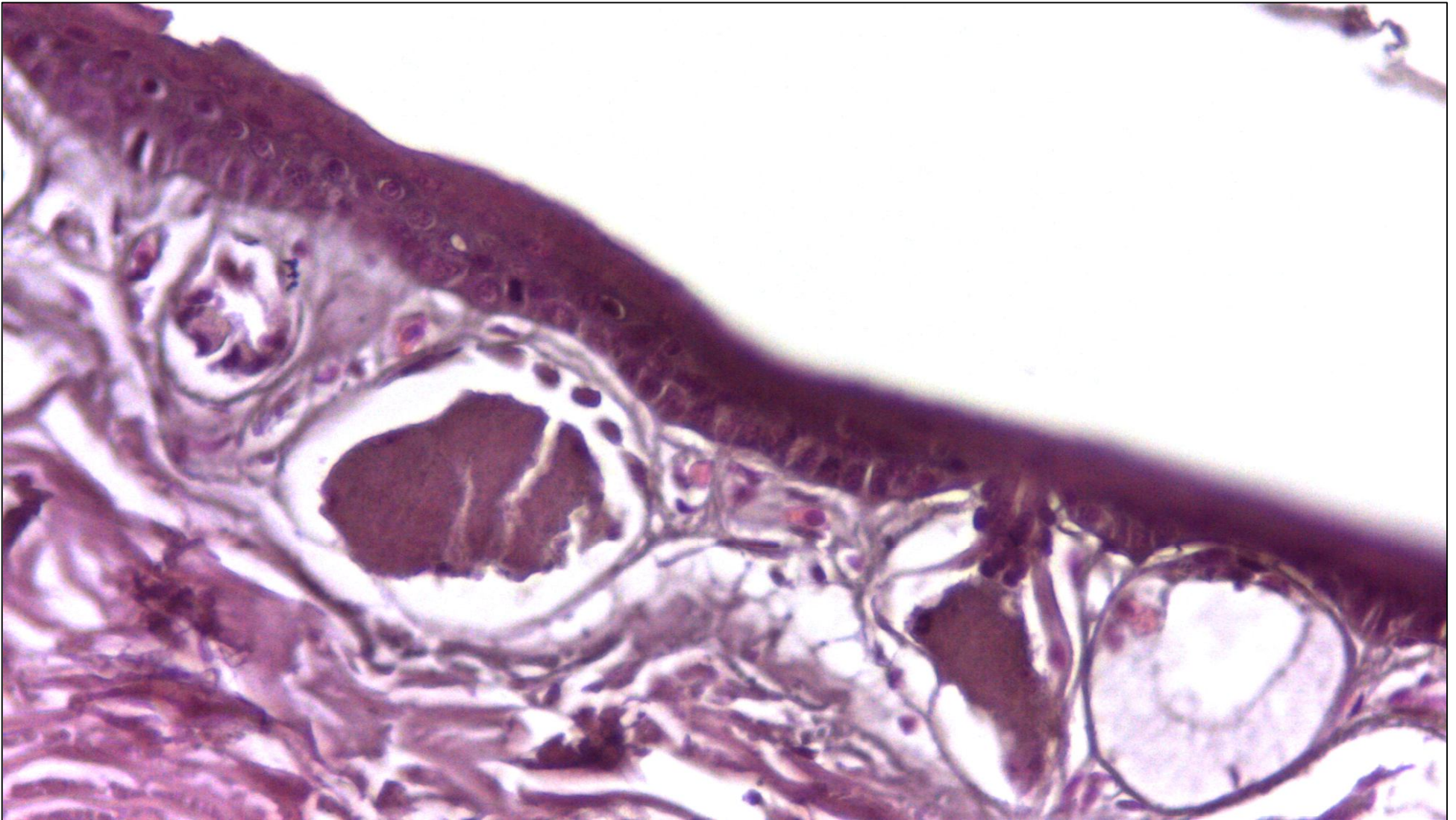

Anatomía Comparada de los Cordados (FACENA-UNNE)
Cortes Histológicos de Tegumento

6) Corte transversal de tegumento de Gimnofion (cecilias)
Coloración: Alcian Blue



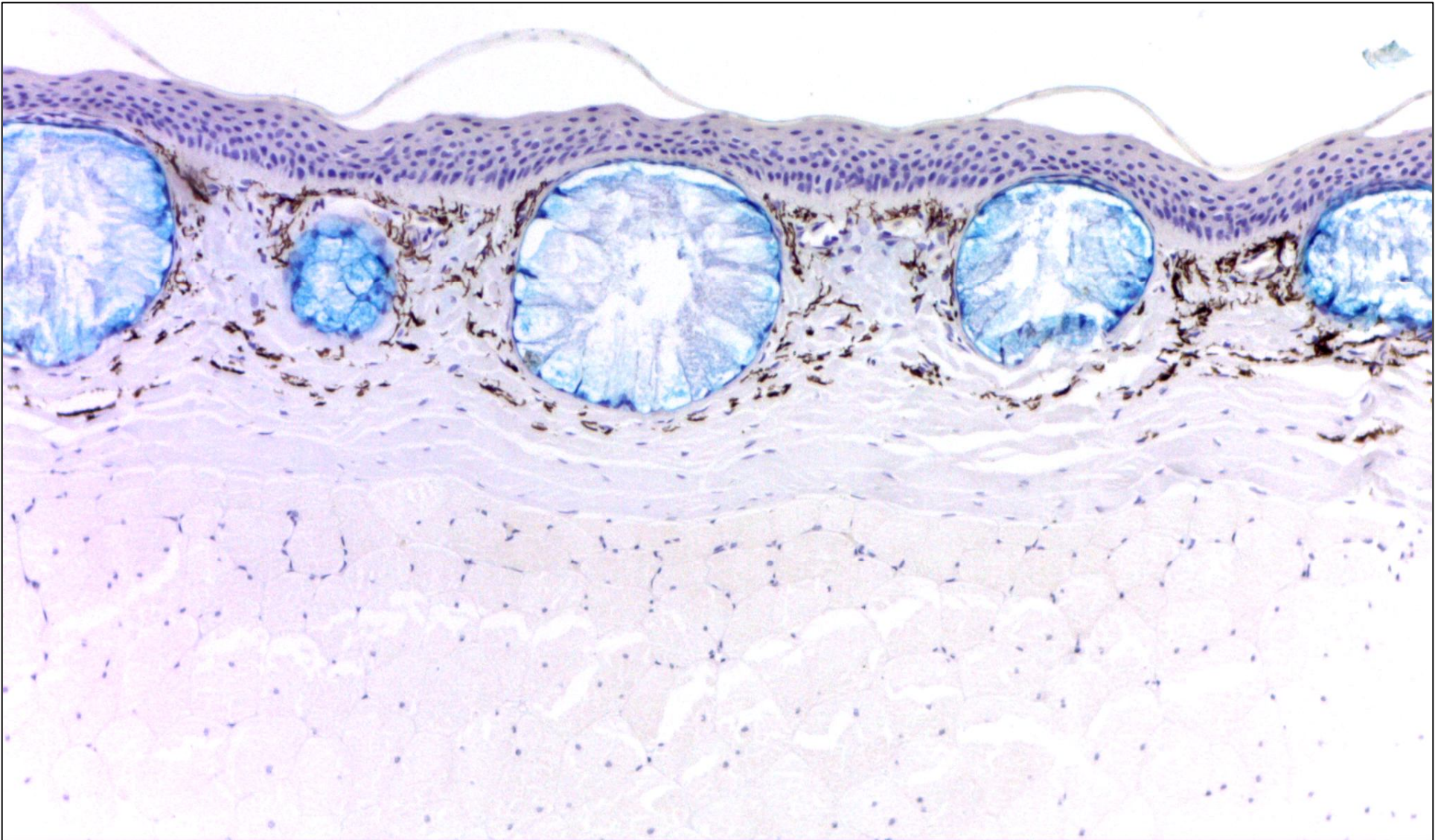

Anatomía Comparada de los Cordados (FACENA-UNNE)
Cortes Histológicos de Tegumento

6) Corte transversal de tegumento de Gimnofion (cecilias)

Coloración: Alcian Blue



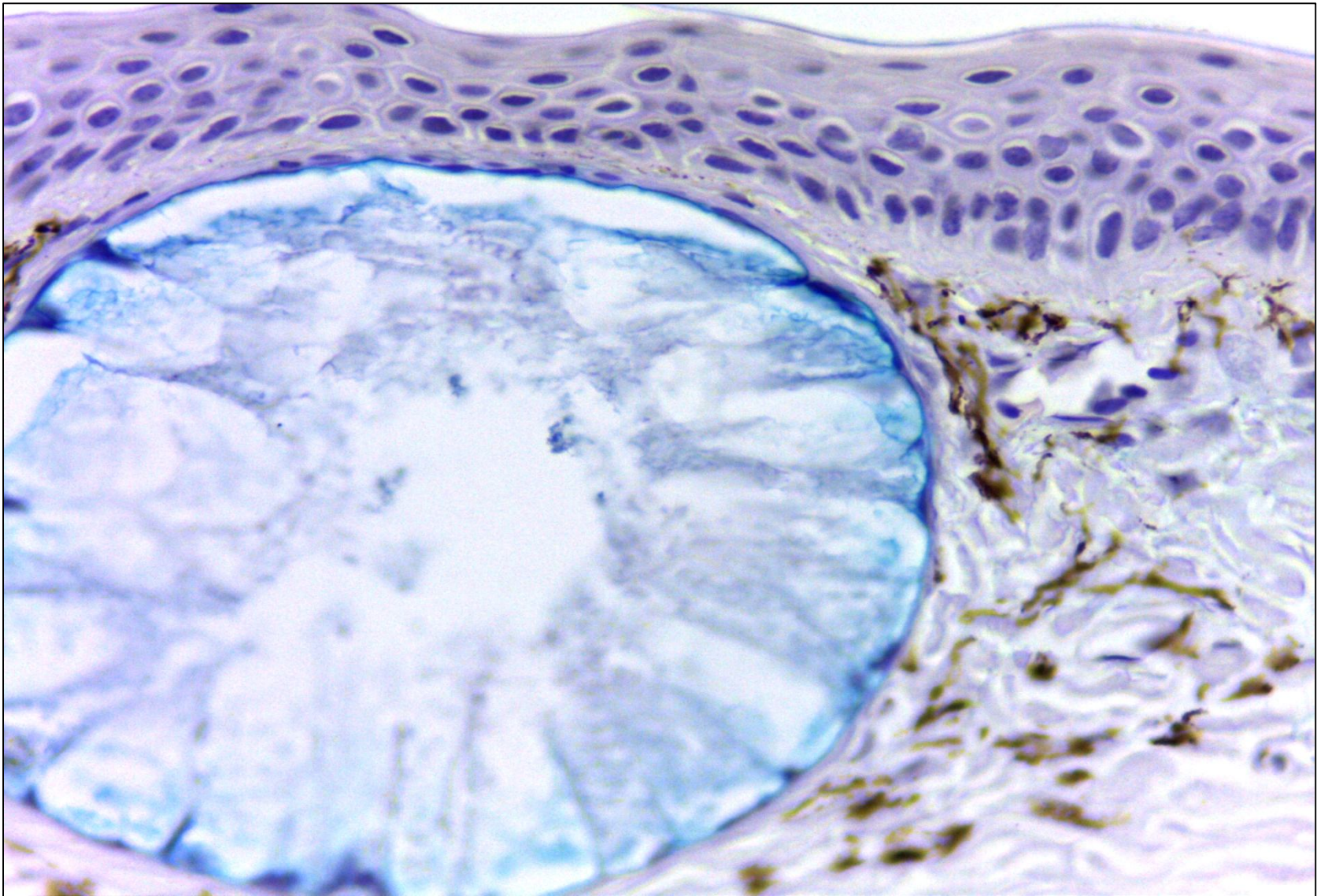

Anatomía Comparada de los Cordados (FACENA-UNNE)
Cortes Histológicos de Tegumento

7) Corte transversal de tegumento de Reptil

Coloración: Hematoxilina-Eosina



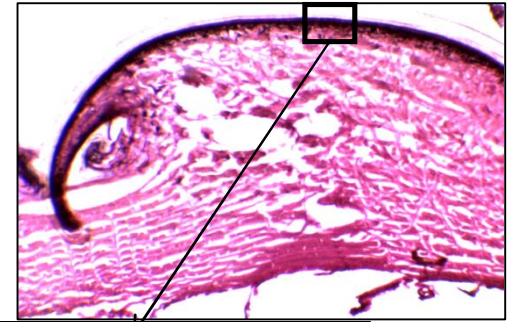

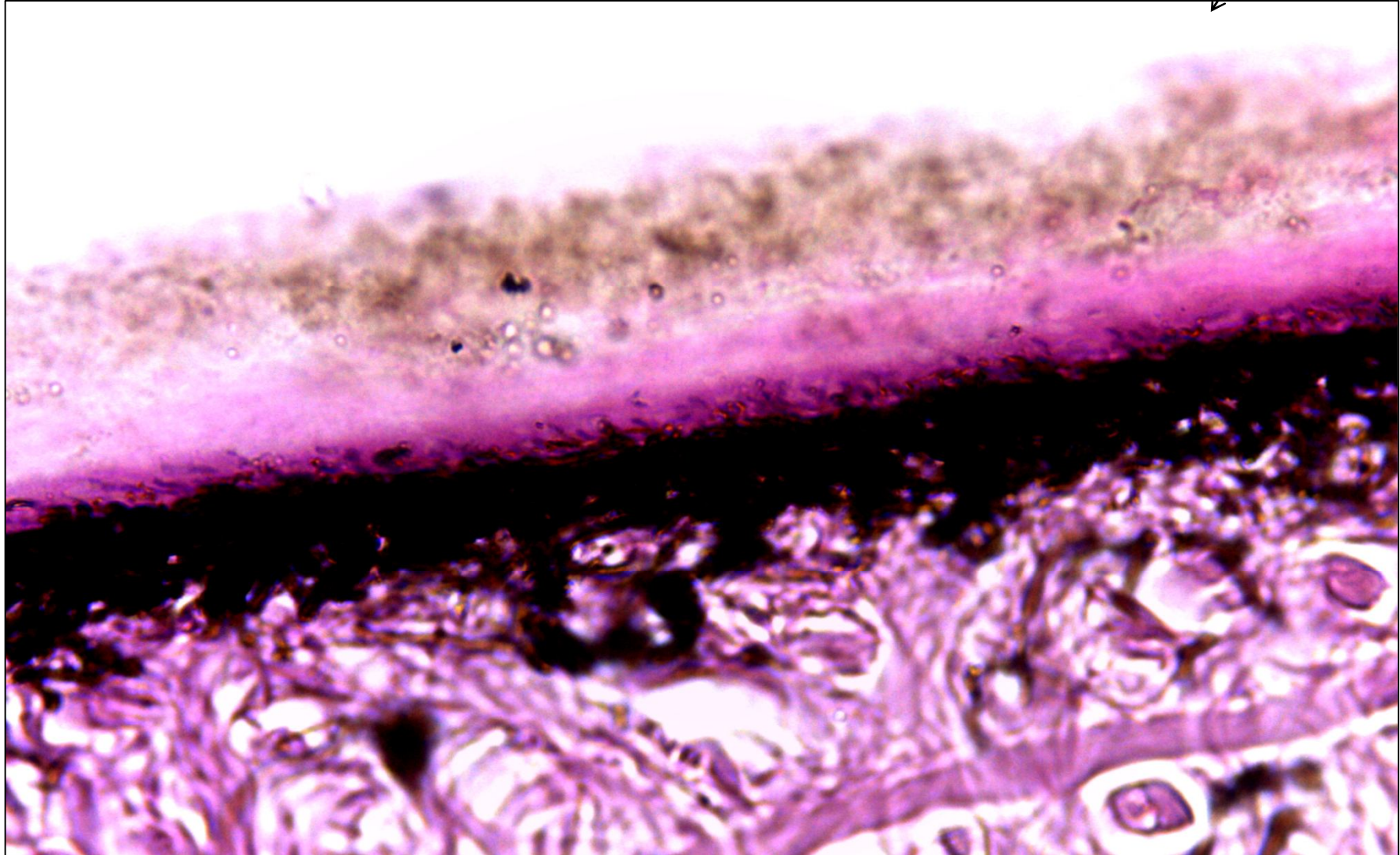

Anatomía Comparada de los Cordados (FACENA-UNNE)
Cortes Histológicos de Tegumento

8) Corte transversal de tegumento de embrión de ave

Coloración: Inmunohistoquímica Bax/Bcl2



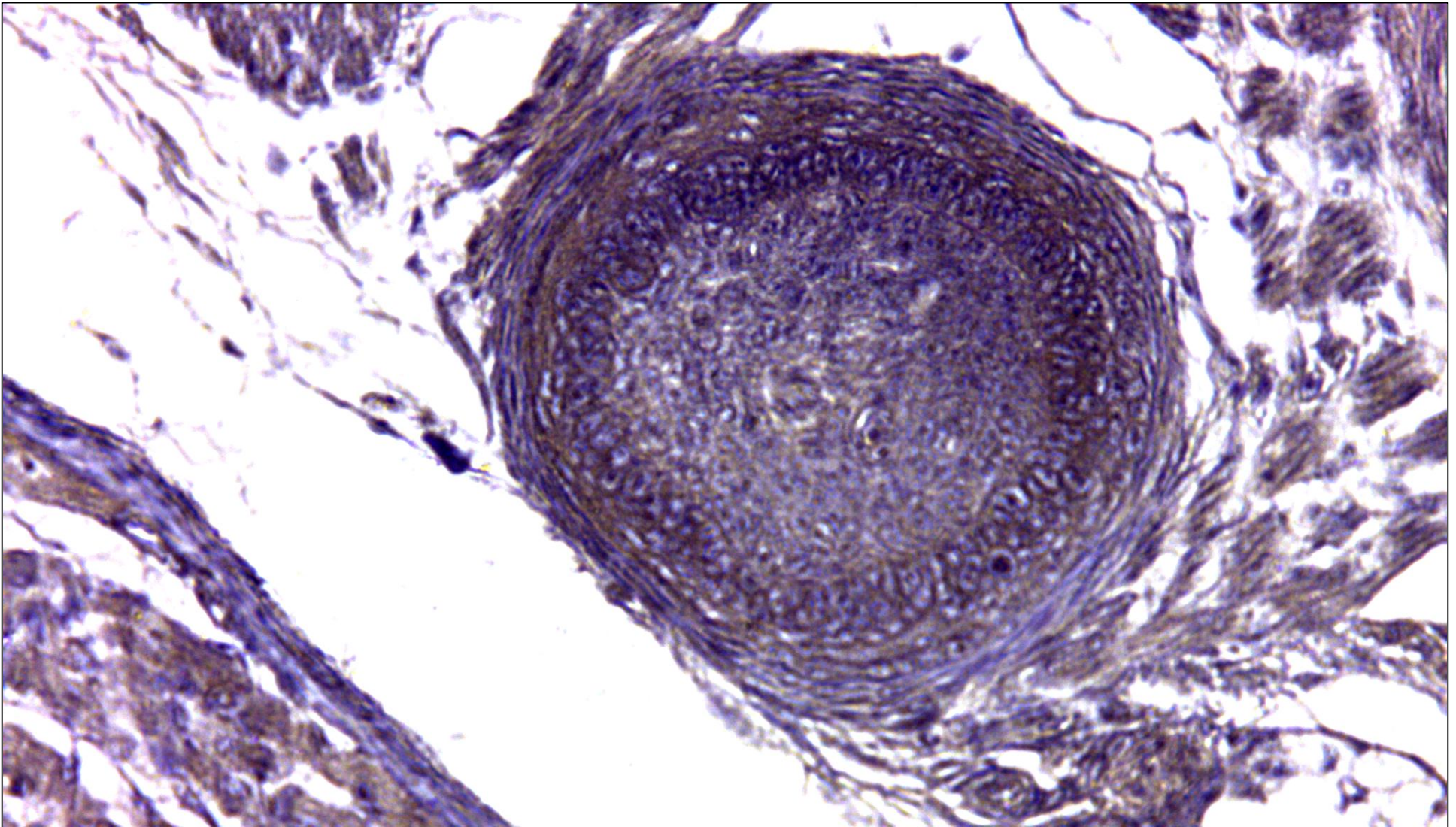

Anatomía Comparada de los Cordados (FACENA-UNNE)
Cortes Histológicos de Tegumento

8) Corte transversal de tegumento de embrión de ave

Coloración: Inmunohistoquímica Bax/Bcl2



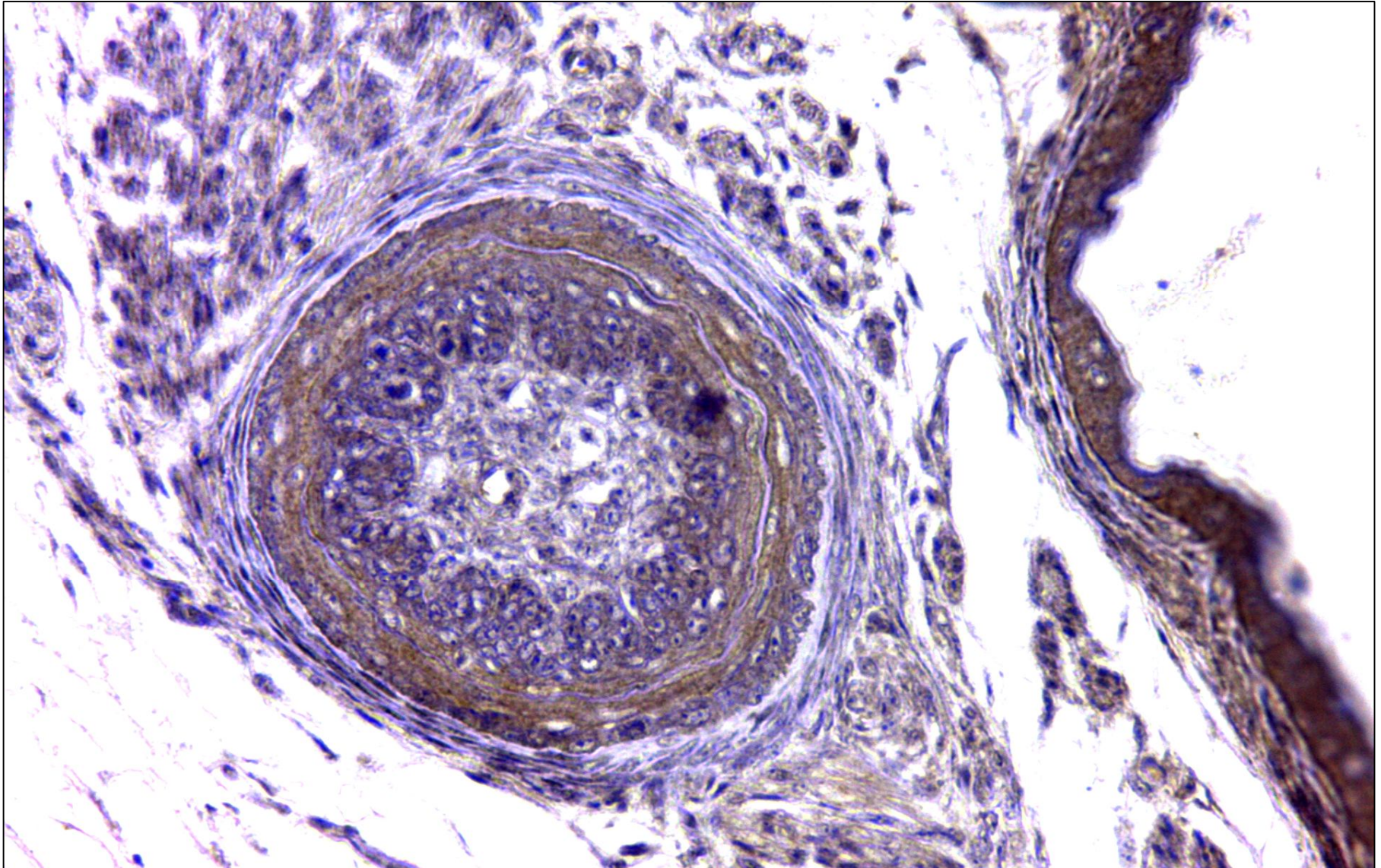

Anatomía Comparada de los Cordados (FACENA-UNNE)
Cortes Histológicos de Tegumento

8) Corte transversal de tegumento de embrión de ave

Coloración: Inmunohistoquímica Bax/Bcl2



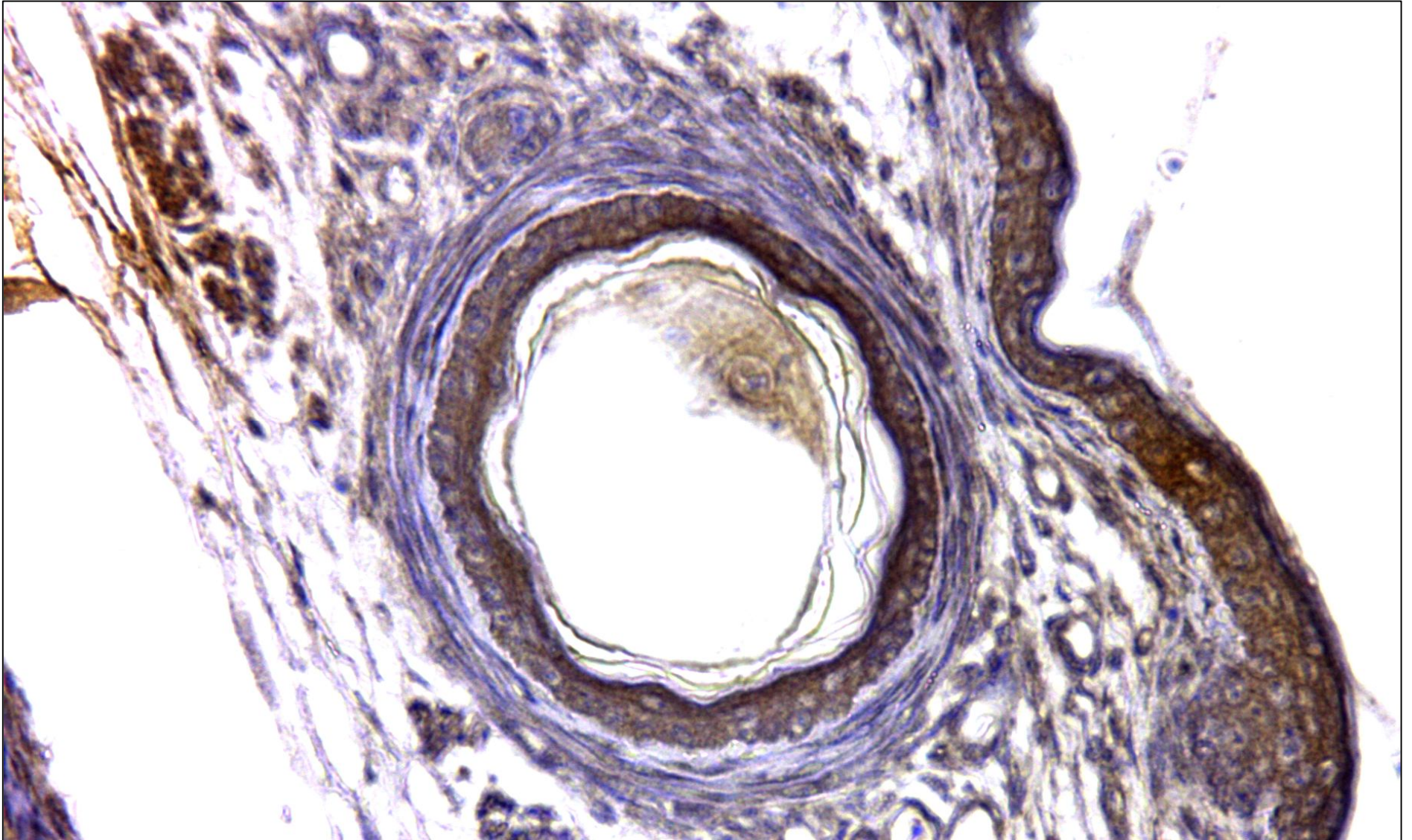

Anatomía Comparada de los Cordados (FACENA-UNNE)
Cortes Histológicos de Tegumento

8) Corte transversal de tegumento de embrión de ave

Coloración: Alcian Blue - PAS



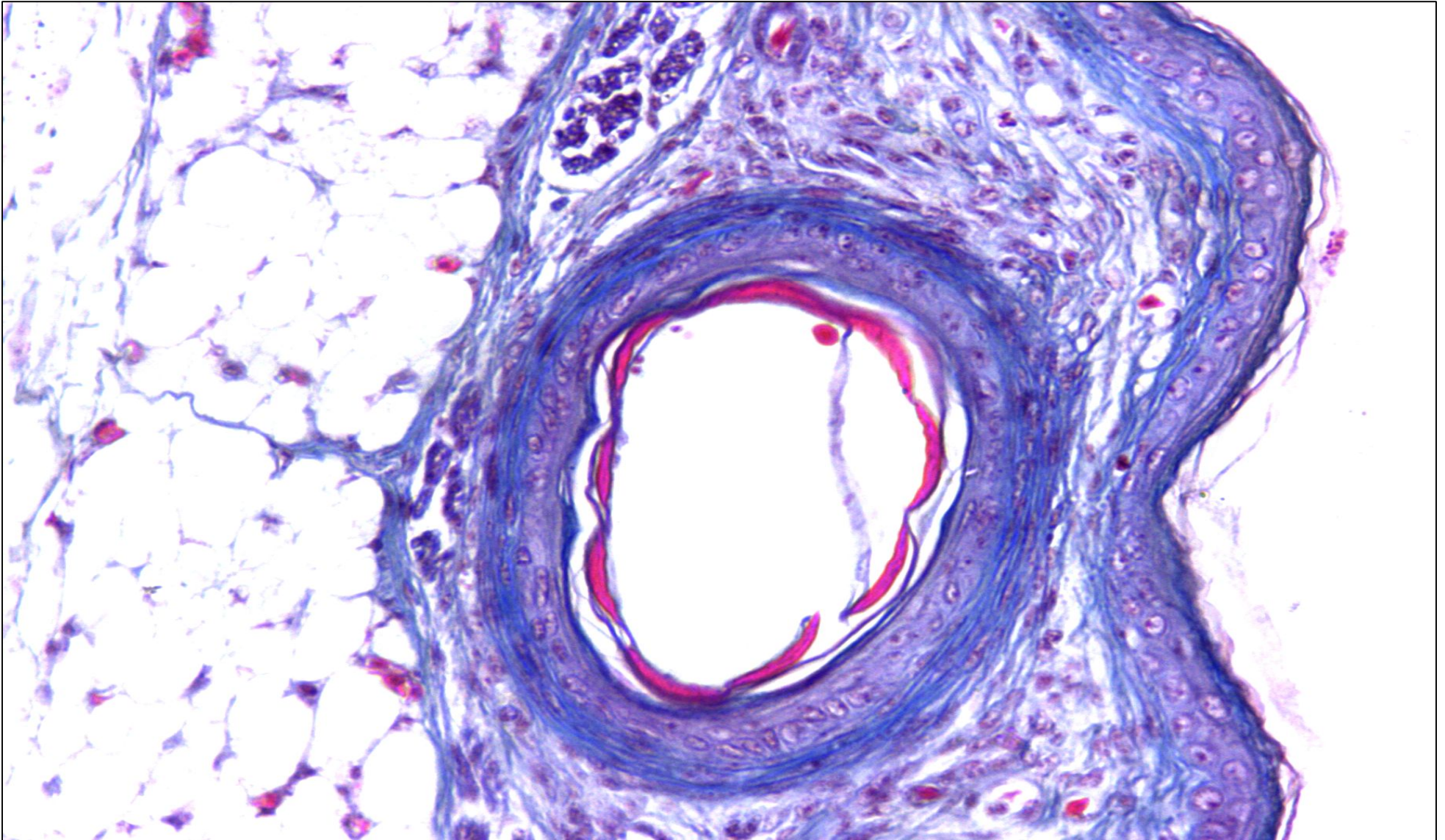

Anatomía Comparada de los Cordados (FACENA-UNNE)
Cortes Histológicos de Tegumento

9) Corte transversal de tegumento de mamífero

Coloración: Hematoxilina-Eosina



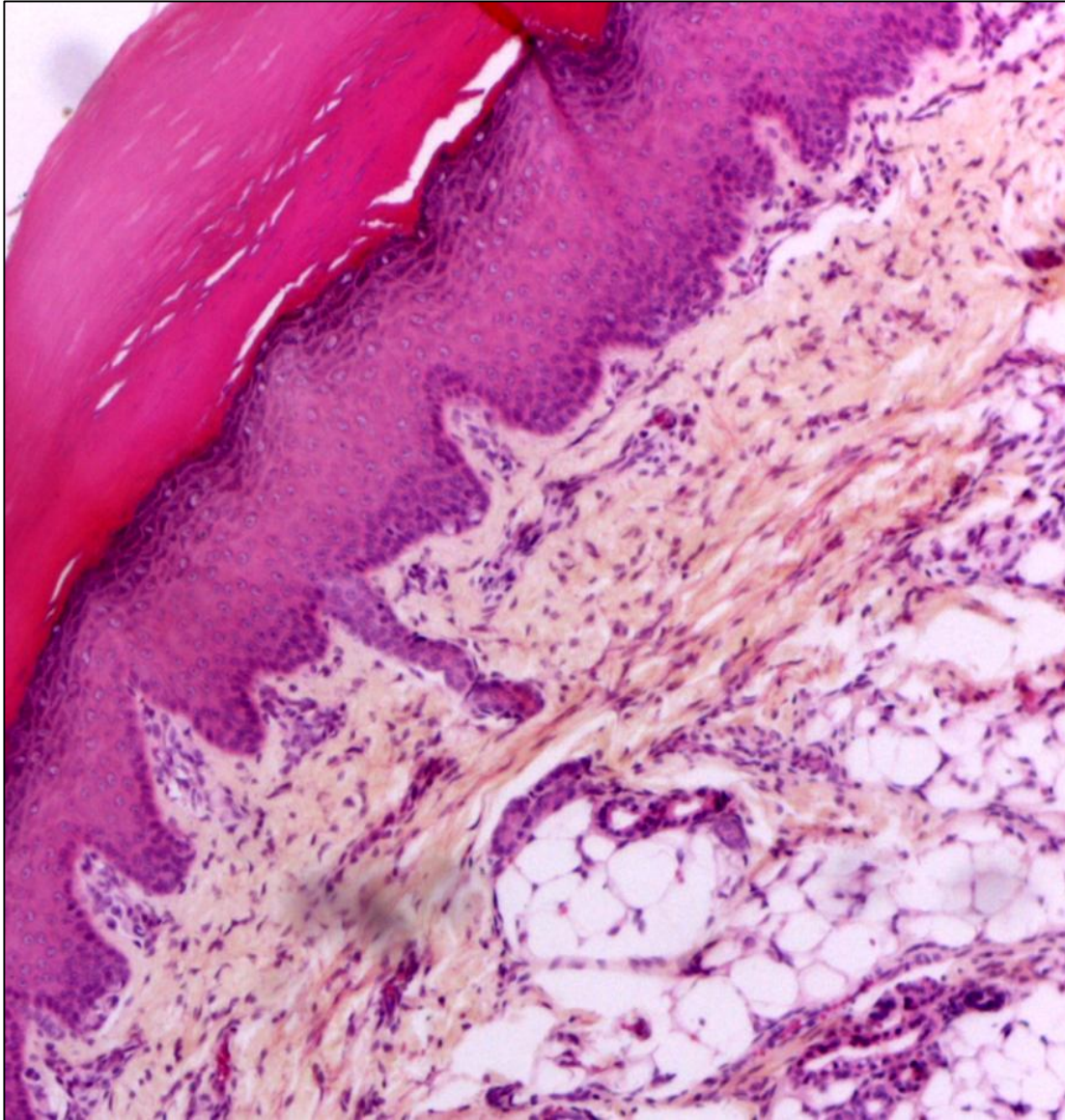

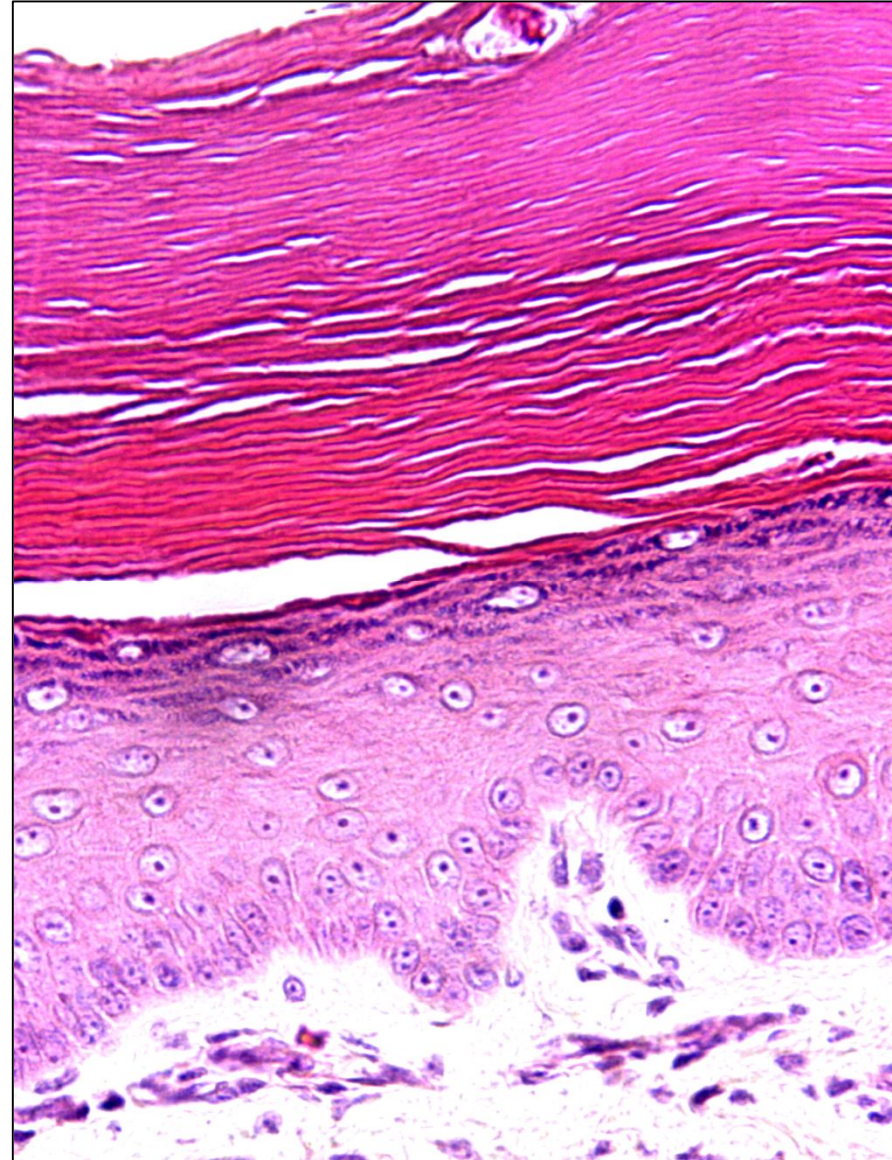

Anatomía Comparada de los Cordados (FACENA-UNNE)
Cortes Histológicos de Tegumento

10) Corte transversal de folículos pilosos asociados a glándulas sebáceas de mamífero

Coloración: Hematoxilina-Eosina

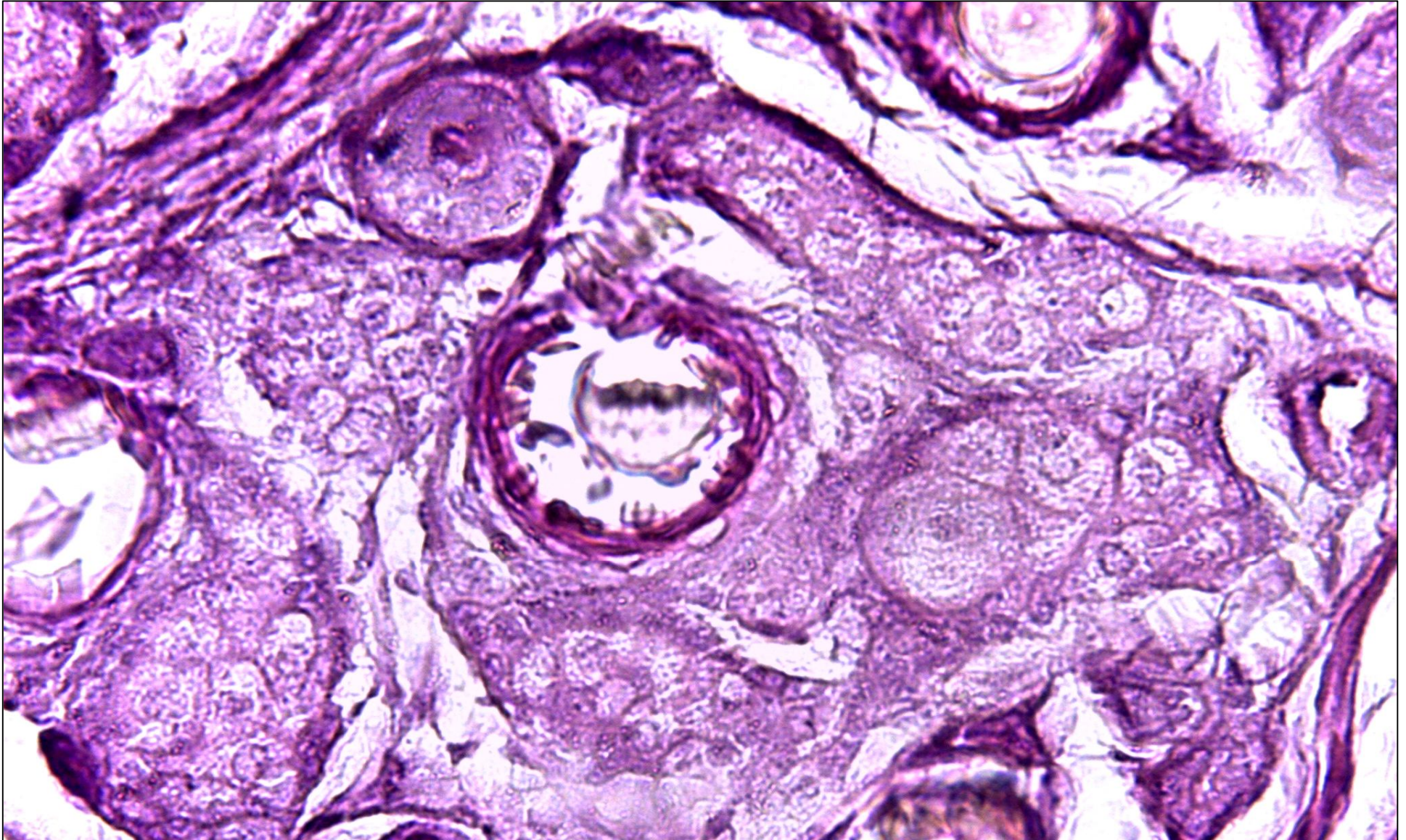

Anatomía Comparada de los Cordados (FACENA-UNNE)

Cortes Histológicos de Tegumento

11) Corte transversal de glándula mamaria en reposo

Coloración: Hematoxilina-Eosina



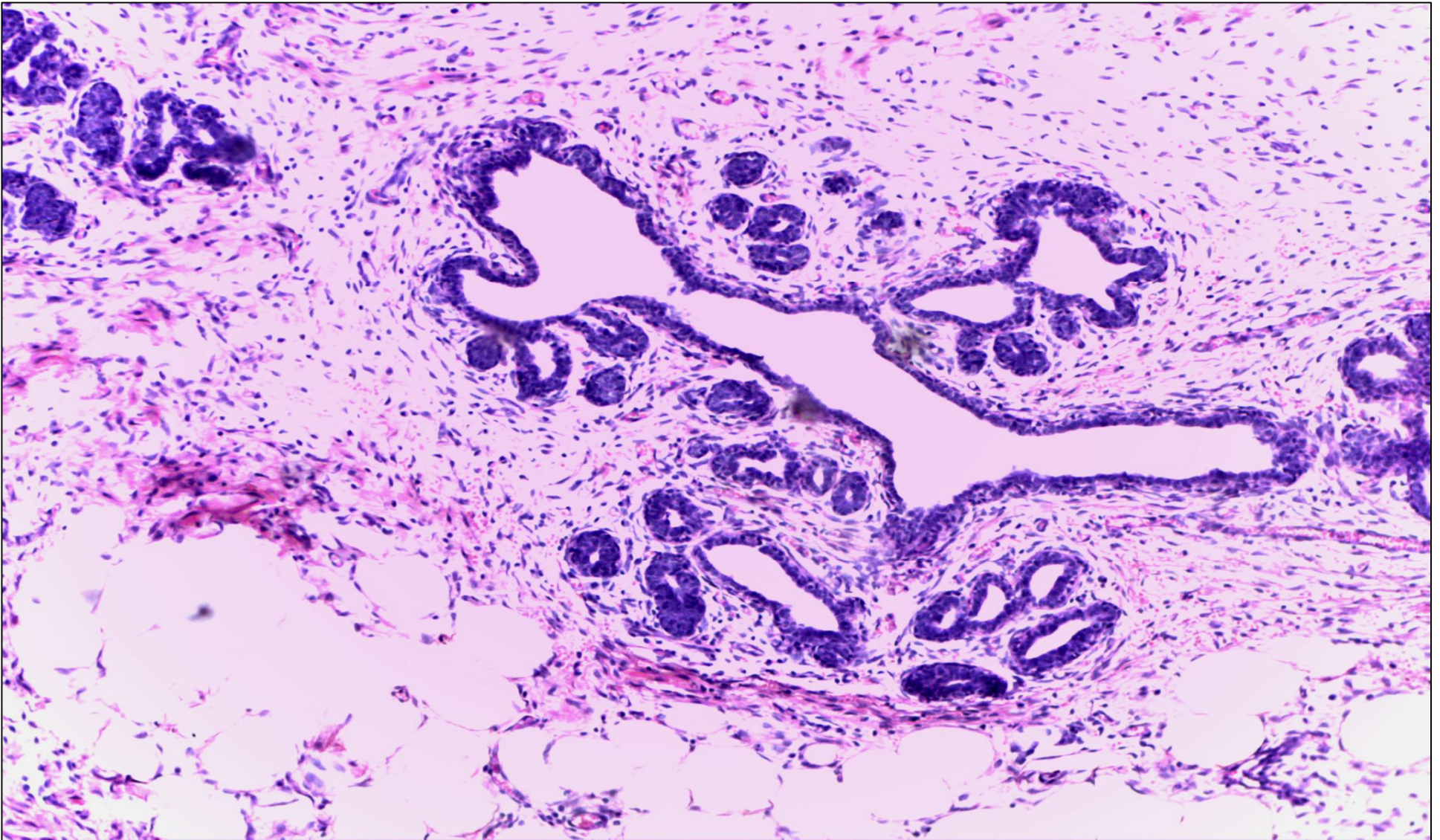

Anatomía Comparada de los Cordados (FACENA-UNNE)

Cortes Histológicos de Tegumento

11) Corte transversal de glándula mamaria en actividad

Coloración: Hematoxilina-Eosina

